会場案内

会場：グランヴィア京都

JR京都駅中央口隣接

(京都府京都市下京区烏丸通塩小路下ル)
JR京都駅から直通



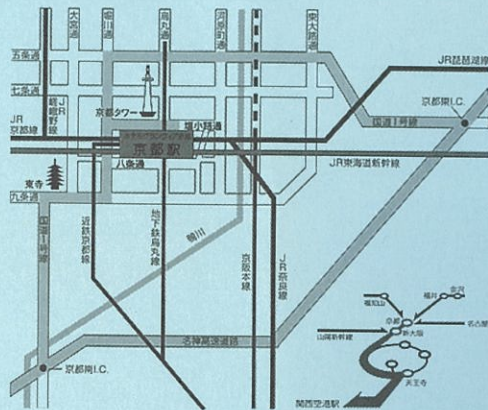

お知らせ

☆座長、演者の先生方へのお願い

今回は学会終了後、会員懇親会を予定しておりますので、口演6分、討論4分の時間の厳守をくれぐれもお願いいたします。

☆会員懇親会のご案内

会員の懇親を深める為に、懇親会を開催させていただきます。
参加費2,000円です。ご参加を歓迎します。

☆本学会終了後から運営委員長が下記のように交代いたします。

これに伴って事務局も移転いたします。

運営委員長：松尾雅文（神戸大学大学院医学系研究科 小児科 教授）

〒650-0017 神戸市中央区楠町7-5-1

神戸大学大学院医学系研究科 小児科内

日本小児神経学会近畿地方会運営委員会事務局

TEL：(078)382-6090（小児科医局）

第45回

日本小児神経学会近畿地方会

プログラム

日時：平成21年3月28日（土）午後1時25分から

会場：グランヴィア京都
(〒600-8216 京都府京都市下京区烏丸通塩小路下ル)
JR京都駅から直通

会長：京都府立医科大学 小児科 森本昌史

特別講演：「小児重症筋無力症のトータルケア」

日本小児神経学会理事長 大澤真木子 先生
東京女子医科大学 小児科教授

会員懇親会：午後6時から

受付：13時より。

参加費：登録会員は無料。当日も会員登録、年会費納入受付を行います。
当日参加は参加費2,000円（抄録集を含む）となっています。

発表：口演6分、討論4分、PCプロジェクター（Windows XP）を使用します。
発表図表等をCD-Rにして3月24日（火）までに担当会長宛にお送り下さい。

〈送付先〉〒602-8566 京都市上京区河原町通広小路上ル梶井町465
京都府立医科大学大学院医学研究科 小児発達医学
第45回日本小児神経学会近畿地方会 会長 森本昌史 宛

総会：4:00～4:10に行います。登録会員は出席して下さい。

その他：日本小児神経学会専門医制度にて、発表筆頭者3単位、連名者1単位、参加者5単位、又日本小児科学会専門医制度の研修会として5単位算定できます。

事務局：〒545-8585 大阪市阿倍野区旭町1-4-3

大阪市立大学大学院医学研究科発達小児医学内

日本小児神経学会近畿地方会事務局

事務担当：松岡 収 TEL：(06)6645-3816 FAX：(06)6636-8737

開会 1:25 p.m. 森本昌史 会長

1:30~2:10 p.m. 座長 永瀬 弘朗 (兵庫県立こども病院 脳神経内科)

1. SPECTにて脳血流の経時的変化を確認できたHHV-6脳症の1例

市立豊中病院 小児科 今北菜津子, 土屋浩史, 笹瀬紗知子,
五十嵐岳宏, 河本浩二, 川上展弘,
吉川真紀子, 徳永康行, 松岡太郎

2. 比較的軽症であった, 非ヘルペス性急性辺縁系脳炎の一例

京都市立病院 小児科 松下浩子, 関谷真一郎, 岡野創造, 川勝秀一
放射線科 吉田昌子, 早川克己
静岡てんかん・神経医療センター 高橋幸利

3. 最近11年間に経験した脳炎・脳症の後方視的検討

大阪労災病院 小児科 吉川聡介
済生会吹田病院 小児科 野村昇平, 宮本良平
清恵会病院 小児科 東川幸嗣
枚方市民病院 小児科 原 啓太, 田辺卓也
大阪医科大学 小児科 福井美保, 島川修一, 玉井 浩

4. 小児期におけるPosterior Reversible Encephalopathy Syndromeと考えられた5例の検討

神戸大学大学院医学研究科内科系講座 小児科学 中川 卓, 起塚 庸, 親里嘉展, 松尾雅文
神戸大学大学院保健学研究科 地域保健学講座 高田 哲

2:10~2:50 p.m. 座長 荒木 敦 (関西医科大学 小児科)

5. 難治性てんかんに対するトピラマートの有用性

関西医科大学 小児科 田中智子, 荒木 敦, 鈴木純子, 金子一成

6. West症候群に対する短期隔日ACTH療法と極少量療法の効果と副作用についての比較検討

京都府立医科大学附属病院 小児科 吉田路子, 古谷明代, 八木加奈恵, 森岡茂己,
長谷川龍志, 戸澤雄紀, 磯田賢一, 森本昌史

7. 片頭痛発作重積の6歳女児例

市立小野市民病院 小児科 安島英裕

8. 異なる臨床経過を示した帯状異所性灰白質の2症例

滋賀県立小児保健医療センター 小児科 下村英毅, 熊田知浩, 小田 望, 木村暢佑,
宮嶋智子, 藤井達哉

2:50~3:20 p.m. 座長 岡本 伸彦 (大阪府立母子保健総合医療センター 遺伝診療科)

9. 脊髄空洞症を合併したCostello症候群の一症例

大阪市立総合医療センター 小児脳神経外科 松阪康弘, 坂本博昭, 山本直樹
森之宮病院 小児神経科 青天目信

10. Cardio-Facio-Cutaneous syndromeの一例

大阪府立母子保健総合医療センター 小児神経科 最上友紀子, 稲田 雄, 山田桂太郎,
鳥邊泰久, 柳原恵子, 真野利之, 鈴木保宏
発達小児科(遺伝診療) 岡本伸彦
東北大学大学院医学系研究科 遺伝病学分野 青木洋子

11. てんかんと広汎性発達障害に進行性片麻痺を合併し基底核部胚細胞腫瘍と診断された一例

大阪大学大学院医学系研究科 子どものこころの分子統御機構研究センター 橘 雅弥
小児科学 橘 雅弥, 北井征宏, 岩谷祥子, 富永康仁,
新谷 研, 下野九理子, 沖永剛志, 大藪恵一
大道会森之宮病院 小児神経科 荒井 洋
隅クリニック 隅 清臣

3:20~3:50 p.m. 座長 藤井 達哉 (滋賀県立小児保健医療センター 小児科)

12. 新規遺伝子変異を同定したMCT8欠損症の1例と報告例のまとめ

大阪府立母子保健総合医療センター 遺伝診療科 岡本伸彦
消化器・内分泌科 庄司保子
和歌山県立医科大学 小児科 樋口隆造

13. 福山型筋ジストロフィーにおける遺伝子変異と臨床症状の関連

宇多野病院 小児神経科 白石一浩, 名取千枝子
神経内科 大野美樹

14. 初発時の神経症状が著明に改善し, 基底核の高信号域が消失している, 8993T→G変異を有するLeigh症候群の一乳児例

滋賀医科大学 小児科 松分久美子, 吉岡誠一郎, 清水淳次,
底田辰之, 高野知行, 竹内義博
草津総合病院 小児科 野澤正寛
国立精神・神経センター病院 小児神経科 杉山由加里, 小牧宏文
国立精神・神経センター神経研究所 疾病研究第二部 後藤雄一

—— 3:50~4:00 p.m. 休憩 ——

—— 4:00~4:10 p.m. 総会 ——

4 : 10 ~ 5 : 10 p. m. 司会 森本 昌史 (京都府立医科大学 小児科)

特別講演「小児重症筋無力症のトータルケア」

東京女子医科大学 小児科 大澤真木子 先生

5 : 10 ~ 5 : 40 p. m. 座長 酒井 規夫 (大阪大学大学院医学研究科 小児科学)

15. 小児慢性炎症性脱髄性ポリニューロパチー 4 例の検討
大阪市立総合医療センター 小児神経内科 山崎夏維, 川脇 壽, 九鬼一郎, 岡崎 伸,
木村志保子, 富和清隆
16. 臨床症状とは無関係に広範な頭部MRI異常を認めた脳炎・脊髄炎の3例
兵庫県立塚口病院 小 児 科 竹下佳弘, 飯尾 潤, 木村祐次郎, 松本貴子,
野中路子, 毎原敏郎
17. 骨髄非破壊性臍帯血移植が有効であった副腎白質ジストロフィー進行例の2例
京都大学大学院医学研究科 発達小児科学 柴田 実, 粟屋智就, 加藤竹雄, 山中康成,
才田 聡, 藤野寿典, 渡邊健一郎, 足立壮一,
中畑龍俊
近畿大学医学部奈良病院 小 児 科 樋口嘉久

抄 録