会場案内図

天満研修センター

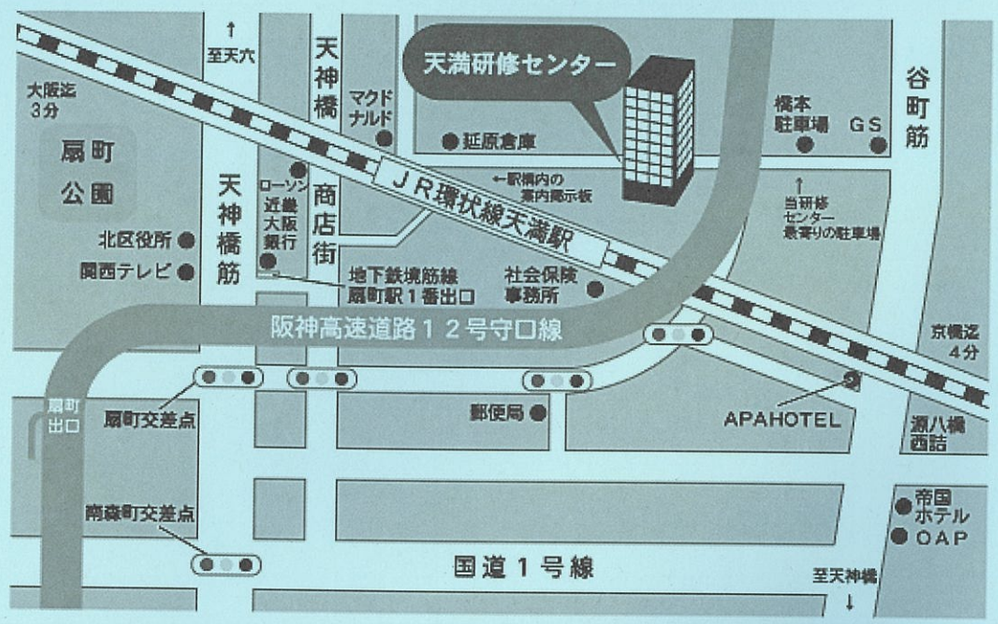

◆JR天満駅（JR大阪駅から大阪環状線外回りひと駅）から徒歩２分
◆地下鉄谷町線「天神橋筋六丁目」駅から徒歩約７分

〒530-0034　大阪市北区錦町２-21
天満研修センター
電話：06-6354-1927
FAX：06-6354-8615

第44回
日本小児神経学会近畿地方会
プログラム

日　　時：平成20年11月８日（土）午後１時25分から

会　　場：天満研修センター
（大阪市北区錦町２-21　TEL（06)6354-1927
JR天満駅（JR大阪駅から大阪環状線外回りひと駅）から徒歩２分
地下鉄谷町線「天神橋筋六丁目」駅から徒歩約７分）

会　　長：大阪府立母子保健総合医療センター　脳神経外科部長
竹本　理

特別講演：「障害児医療としての小児神経外科：小児脳神経外科でできること」
国立育成医療センター　脳神経外科
師田信人　先生

受　付：13時より。

参加費：登録会員は無料。当日も会員登録，年会費納入受付を行います。
当日参加は参加費2,000円（抄録集を含む）となっています。

発　表：口演６分，討論４分，ＰＣプロジェクター（Windows XP）を使用します。
発表図表等をCD-Rにして11月４日（火）までに担当会長宛にお送り下さい。
〈送付先〉〒594-1101 大阪府和泉市室堂840
大阪府立母子保健総合医療センター　脳神経外科
第44回日本小児神経学会近畿地方会　会長　竹本　理 宛

総　会：４：10～４：15に行います。登録会員は出席して下さい。

その他：日本小児神経学会専門医制度にて，発表筆頭者３単位，連名者１単位，参加者５単位，又日本小児科学会専門医制度の研修会として５単位算定できます。

事務局：〒545-8585　大阪市阿倍野区旭町１-４-３
大阪市立大学大学院医学研究科発達小児医学内
日本小児神経学会近畿地方会事務局
事務担当：松岡　収　　TEL：(06)6645-3816　FAX：(06)6636-8737

開 会　1：25 p. m.　竹本　理　会長

1：30～2：10 p. m.　座長　宇宿　智裕　（社会保険神戸中央病院　小児科）

1．Congenital ocular motor apraxiaの一例
神戸市立医療センター中央市民病院　小　児　科　辻　雅弘，吉田健司，廣田篤史，春田恒和

2．小児期発症の顔面肩甲上腕型筋ジストロフィーの経過
宇多野病院　小児神経科　白石一浩，名取千枝子

3．遺伝子解析で共通のハプロタイプを認めた発作性運動誘発性舞踏アテトーゼ（PKC）の1家系
京都第二赤十字病院　小　児　科　大前禎毅，長村敏生
大阪市立総合医療センター　小児神経内科　井上岳司
長崎大学医学部　精神神経科　菊池妙子

4．両側基底核に対称性の病変と大脳皮質に萎縮を認めたミトコンドリア異常症の1例
大阪医科大学　小　児　科　福井美保，島川修一，玉井　浩
市立枚方市民病院　小　児　科　田辺卓也，原　啓太
大阪府済生会吹田病院　小　児　科　宮本良平

2：10～2：50 p. m.　座長　青天目　信　（森之宮病院　小児神経科）

5．Febrile myoclonusを伴った熱性けいれんの1例
近畿大学医学部奈良病院　小　児　科　樋口嘉久，嶋尾綾子，武野　亨，三崎泰志，吉林宗夫

6．生後2か月より発作性のジストニア様姿勢を繰り返し，自慰と考えられた女児例
明石市立市民病院　小　児　科　千代延友裕，矢野未央，柴田真弓，石井るみ子，貫名貞之

7．トピラマート服用中に腎結石を生じた重症心身障害児の一例
大阪厚生年金病院　小　児　科　柏木博子，田川哲三，那波伸敏，永沼節子，和田佳子，梶　瑞佳，高田慶応，谷口　明，佐野哲也，清野佳紀

8．脱力発作に対してエトサクシミドが有効であったABPEの1例
奈良県立三室病院　小　児　科　大坪　麻，坂上哲也，高塚英雄，西野正人

2：50～3：30 p. m.　座長　鍋谷まこと　（淀川キリスト教病院　小児科）

9．部分発作を有する思春期女児が，解離性けいれん（偽発作）を起こした1例
淀川キリスト教病院　小　児　科　立石美穂，鍋谷まこと，和田　浩，玉井　普，船戸正久

10．入浴時のチアノーゼ発作を繰り返した1乳児例
関西医科大学　小　児　科　立岩　愛，吉村　健，荒木　敦，金子一成

11．18トリソミーに合併した無呼吸発作の検討
滋賀県立小児保健医療センター　小　児　科　熊田知浩，小田　望，下村英毅，木村暢佑，宮嶋智子，藤井達哉
滋賀県立成人病センター　ＲＩ研究所　西井龍一

12．14番環状染色体をもつ難治性てんかんの1例
兵庫県立塚口病院　小　児　科　竹下佳弘，中川　拓，飯尾　潤，木村祐次郎，松本貴子，野中路子，毎原敏郎
兵庫医科大学　臨床遺伝部　玉置知子

3：30～4：00 p. m.　座長　山田　淳二　（大阪府立母子保健総合医療センター　脳神経外科）

13．水頭症に対するPIカテーテルを用いた脳室ドレナージ治療
奈良県立医科大学　脳神経外科　朴　永銖，野中純一，本山　靖，中瀬裕之，榊　寿右
奈良県立医科大学　周産期医療センター　ＮＩＣＵ部門　新居育世，釜本智之，内田賀子，柴田真理，藤田百合，西久保敏也，高橋幸博

14．発症から診断治療に至るまで長期を要した後頭部皮膚洞の1症例
大阪市立総合医療センター　小児脳神経外科　松阪康弘，國廣誉世，山本直樹，坂本博昭

15．脳梁離断術により痙攣発作の著明な改善を認めたスタージ・ウェーバー症候群の1例
淀川キリスト教病院　小　児　科　鍋谷まこと，立石美穂，和田　浩，玉井　普，船戸正久
大阪市立大学　小　児　科　服部英司
東京都立神経病院　小　児　科　星野　愛
東京都立神経病院　脳神経外科　清水弘之，須永茂樹

―― 4：00～4：10 p. m.　休憩 ――

―― 4：10～4：15 p. m.　総会 ――

4：15～5：15 p. m.　司会　竹本　理　（大阪府立母子保健総合医療センター　脳神経外科部長）

特別講演「障害児医療としての小児神経外科：小児脳神経外科でできること」
国立成育医療センター　脳神経外科　師田　信人　先生

5：15～5：45 p. m.　座長　親里　嘉展　（神戸大学大学院医学系研究科成育医学講座　小児科学）

16.　MRAにて高度な内頚動脈狭窄を呈したTolosa-Hunt症候群の1例

草津総合病院　小　児　科　　吉岡誠一郎，西尾友宏，野澤正寛，堀江千春，森元まゆみ，近藤雅典

17.　抗aquaporin4抗体が陽性であった再発性視神経炎の女児例

小野市民病院　小　児　科　　木花咲子，立花麻梨亜，竹中佳奈栄，安島英裕，奥村知子，宅見　徹，藤井栄一

神戸大学大学院医学系研究科成育医学講座
小 児 科 学　　親里嘉展

東北大学大学院医学系研究科　神 経 内 科　　高橋利幸

新潟大学脳研究所　神 経 内 科
（現：金沢医科大学　神経内科）　　田中惠子

18.　ステロイドパルス療法を行うも再燃し大量ガンマグロブリン療法が奏効した急性散在性脳脊髄炎の1例

大阪市立総合医療センター小児医療センター
小 児 神 経　　堀野朝子，川脇　寿，西垣五月，井上岳司，九鬼一郎，岡崎　伸，木村志保子，富和清隆

5：45～6：25 p. m.　座長　吉岡誠一郎　（滋賀医科大学　小児科）

19.　MRI拡散強調画像でbright tree appearanceを呈したインフルエンザ脳症の1例

市立堺病院　小　児　科　　青木寿明，東　純史，中野由佳子，石井　円，志水信彦

大阪大学大学院医学系研究科　小 児 科 学　　沖永剛志

20.　精神症状で発症し，画像変化を認めなかった急性脳炎の3例

大阪市立総合医療センター　小 児 救 急 科　　大山文子，東口卓史，服部妙香，平野恭悠，外川正生

感染症センター　　塩見正司

21.　痙攣発作が比較的軽症であった難治頻回部分発作重積型急性脳炎（AERRPS）の1例

大阪市立総合医療センター　小 児 救 急 科　　東口卓史，鎌田良子，温井めぐみ，山崎夏維，外川正生

感染症センター　　塩見正司

22.　当院で軽度脳低温療法を施行した小児例の検討

大阪府立母子保健総合医療センター　小 児 神 経 科　　山田桂太郎，真野利之，木村武司，最上友紀子，鳥邊泰久，柳原恵子，鈴木保宏

抄　　録